

Шанс на спасение



Онкологический центр криохирургии
"ЕленаКэнтон"



Диагностика и лечение

рак кожи

множественный рак кожи

запущенные опухоли молочной железы

запущенные опухоли кожи и слизистых оболочек

Информация

Рак кожи занимает **3-е** место

*С июля 2009 г. по настоящее время к нам обратились 2300 человек, из них:

рак кожи – 50 %
множественный рак кожи - 20 %
Са in situ кожи – 8 %
меланома кожи – 8 %
запущенные формы рака
молочной железы – 4 %
запущенный рак вульвы – 1 %
запущенный рак кожи – 5 %
метастазы кожи – 4 %

При этом ежегодное обращение по поводу злокачественных новообразований наружных локализаций с каждым годом возрастает в **1,8** раза.

* Данные приведены на основе статистики Центра

Частота злокачественных опухолей кожи в РФ

у мужчин

9,8 %

уступая раку предстательной железы
и раку легких

у женщин

13,6 %

уступая только раку молочной железы

Кто наш пациент?

ЕЛЕНА
КЭНТОН



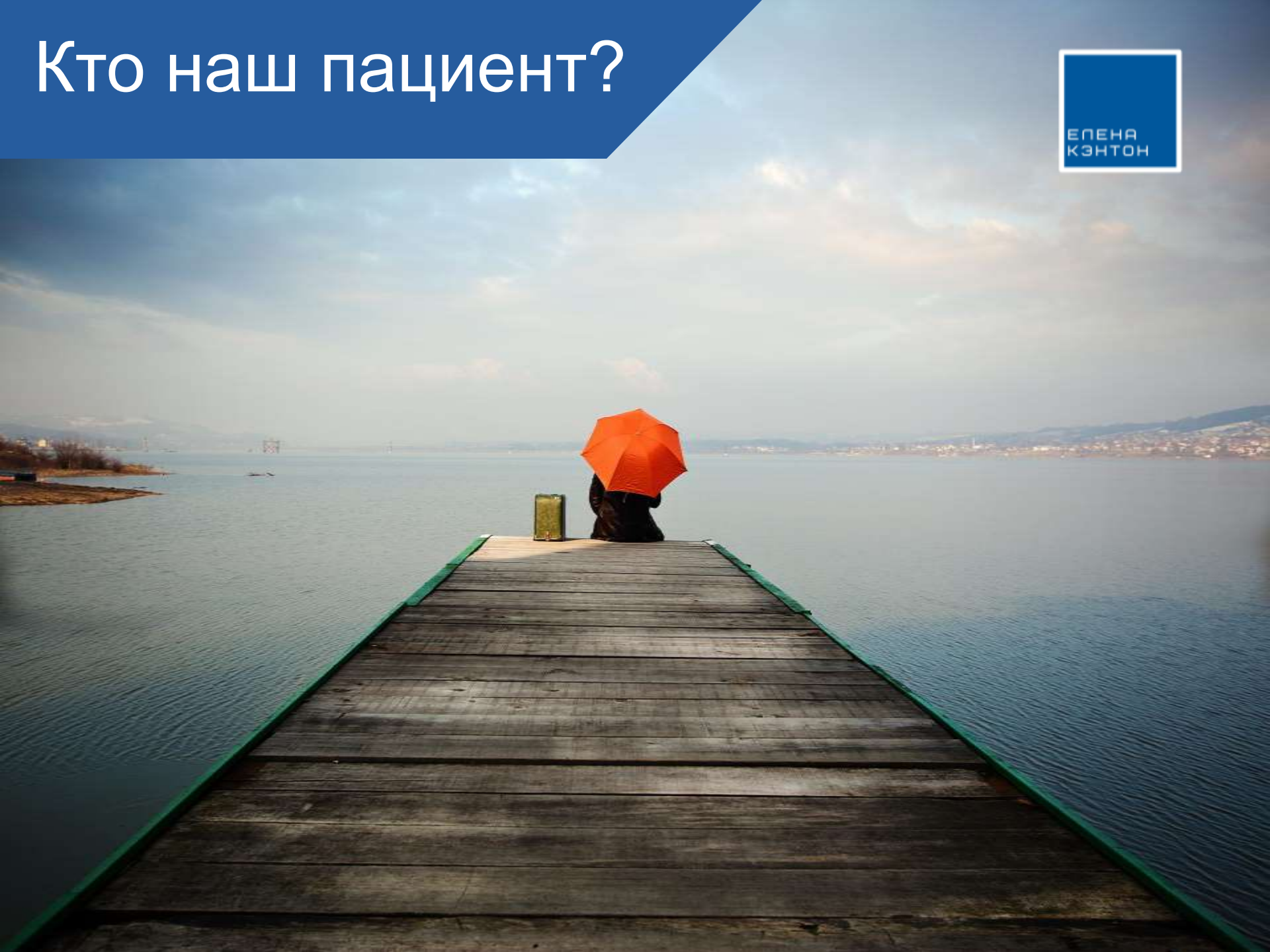

Кто наш пациент?



Информация

В большинстве случаев больные с опухолями наружной локализации – **люди пожилого возраста.**

Неплатежеспособные:

Часто наш Центр работал на грани самоокупаемости, так как часть медуслуг неплатежеспособным пациентам мы оказывали за свой счет.

Отягощенные **соматическими заболеваниями** и **старческой дряхлостью**:

- им очень тяжело в очередях
- все время меняются показатели давления, ритма сердца и т.д.
- оперативное и лучевое лечение может быть противопоказано ввиду риска для жизни

Они **не осведомлены** о возможностях лечения рака кожи и слизистых оболочек и запущенных форм злокачественных новообразований методом криодеструкции:
- не умеют пользоваться интернетом

Доверчивы: их наивностью часто пользуются в корыстных целях

Врачи районной поликлиники – их **единственная надежда на консультацию и направление туда, где “могут помочь”.**

средний возраст 60-65 лет, пенсионер

неплатежеспособный (чаще всего)

отягощенный соматическими заболеваниями (инфаркт, инсульт)

со старческой дряхлостью

не умеющий получать информацию из интернета

единственная надежда для него – его районная поликлиника и врачи, к которым он попадет

Пациент № 1

ЕЛЕНА
КЭНТОН

Информация

Перед вами Пациент № 1 и весь ее долгий путь:

- очередей
- отказов в лечении (тупиков)
- ухудшения состояния
- потери надежды

прежде чем она попала в Онкологический центр криохирургии "ЕленаКэнтон".

Диагноз: Малигнизированная кератоакантома (ПРК)

(распад, кровотечение опухоли)

Пациентке был проведен:

курс криодеструкций

Результат лечения:

полное выздоровление



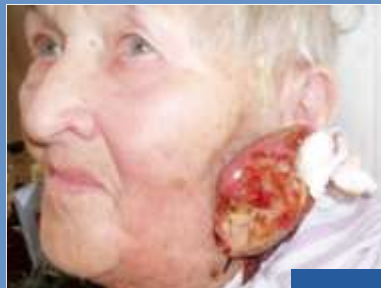

Районная
поликлиника

Онкостационар

В операции и
лучевом
лечении
отказано

Хоспис

Врач нехотя сообщил, что
доктор Приходько может
помочь

Районная
поликлиника

2 недели
боролись с
кровотечением

Онкологический
центр криохирургии
"ЕленаКэнтон"



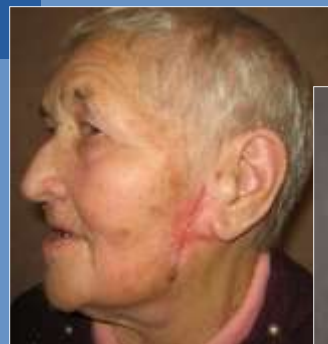

Пациент № 2



Информация

Перед вами еще один пример.

Пациент № 2

Диагноз: Опухоль кожи верхней губы с экзофитным ростом

Лечение: После проведения курса криодеструкции в Онкологическом центре криохирургии "ЕленаКэнтон" наступило полное излечение опухоли кожи.



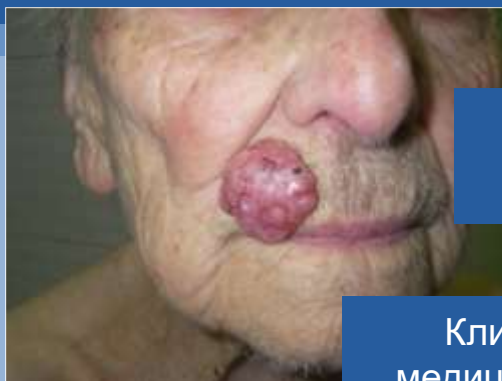

Районная
поликлиника



Клиники
медицинского
университета,
МАПО



Отказано в
лечении



Медицинская
академия им.
Мечникова



Отказано в
лечении



Онкологический
центр криохирургии
"ЕленаКэнтон"



Пациент № 3

ЕЛЕНА
КЭНТОН

Информация

Пациент № 3

Диагноз: Кератоакантома с мультицентрическим ростом

Лечение: Радиолог не взял на лечение из-за экзофитного роста опухоли и обратился ко мне для проведения криодеструкции.

После курса криодеструкции

в Онкологическом центре криохирургии "ЕленаКэнтон" и разрушения опухоли пациенту был проведен курс лучевого лечения.

Результат лечения:

полное выздоровление



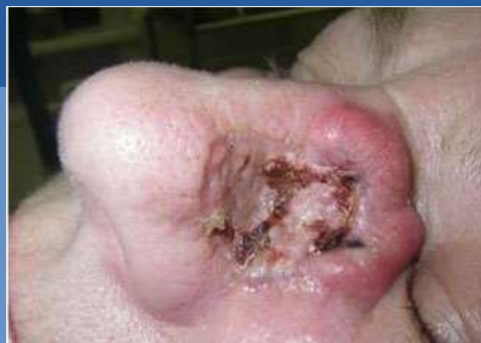

Районная
поликлиника

Стационар

Последующий
рецидив

Удалили
рецидив
опухоли

Онкостационар

Удалили
опухоль

Направлена
на лучевое
лечение

Отказано в
лечении из-за
экзофитного
роста опухоли

Онкологический
центр
криохирургии
"ЕленаКэнтон"



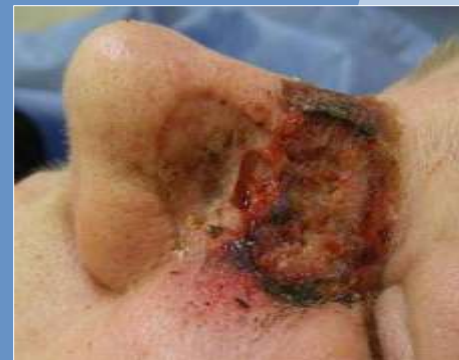

Пациент № 4



Информация

Пациент № 4 из Великого Новгорода

Диагноз: Рецидив рака молочной железы в рубце. Множественные внутрикожные метастазы и метастазы в печень.

Лечение: После проведения курса криодеструкции в Онкологическом центре криохирургии "ЕленаКэнтон" наступило полное излечение от рецидива и излечение метастазов в печени.



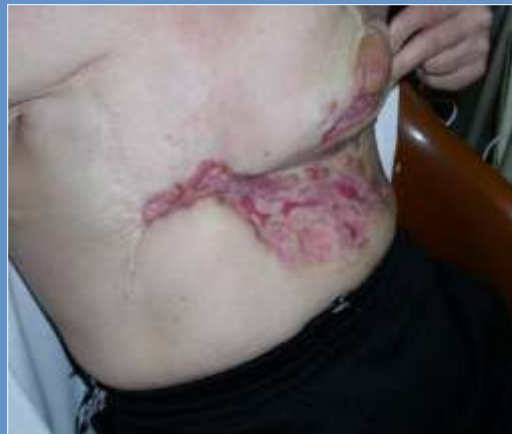

Областной
клинический
онкологический
диспансер
Великого
Новгорода

Были проведены
операция, курс
химиотерапии

Заболевание
продолжает
прогрессировать

Онкологический
центр криохирургии
"ЕленаКэнтон"



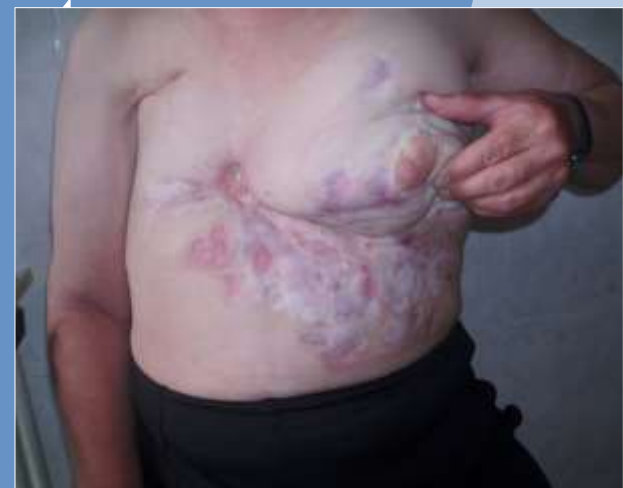

Пациент № 5



Информация

Пациент № 5

Диагноз: Метастаз рака кишечника в околопупочную область.

Беспокоили:

- ослабленное состояние, не выходил на улицу
- постоянные кровотечения
- высокая температура
- потливость по ночам (трижды за ночь менял постельное белье)
- сильные постоянные боли

Лечение: В течение четырех лет пациенту проводился курс криодеструкции метастаза.

Результат лечения:

- опухоль уменьшилась в размерах, прекратились кровотечения и боли
- пациент стал много гулять по городу (по 2-3 часа)
- стал проводить лето на даче
- построил баню



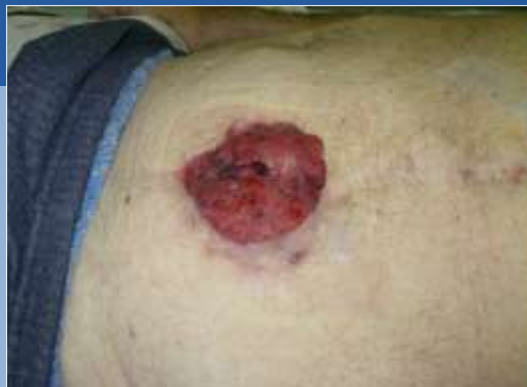

Стационар

Удалить опухоль
оперативным способом
не удалось из-за
распространенности
опухолевого инфильтрата

Интернет
(дочь нашла сайт
"ЕленаКэнтон")

Онкологический
центр криохирургии
"ЕленаКэнтон"



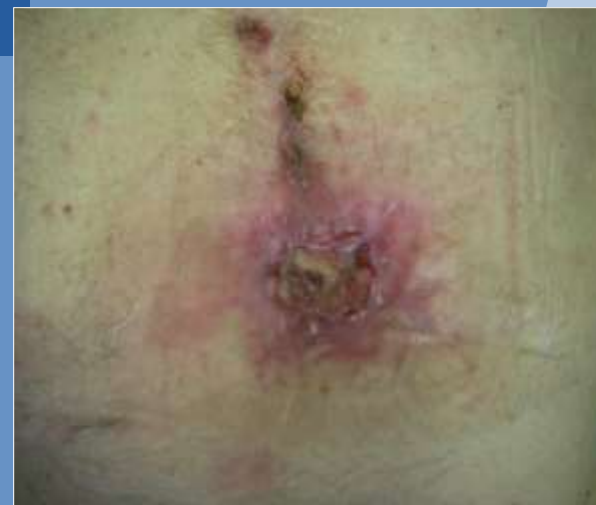

Пациенты № 6, № 7

Информация

Пациенты № 6, № 7

Диагноз:

Пациент № 6 – рецидив поверхностной базалиомы кожи

Пациент № 7 - кератоакантома с малигнизацией кожи с мультицентрическим ростом (плоскоклеточный рак)

Лечение:

- пациенту № 6 был проведен осмотр в Онкологическом центре криохирургии "ЕленаКэнтон"
- состояние пациентки доктором Приходько С.Г. было расценено как операбельное.
- пациентка была направлена в центр нейрохирургии на операцию.

- пациенту № 7 был проведен курс криолучевого лечения (излечение опухоли в мягкой ткани, однако сохранилась деструкция кости)
- после этого в Институте нейрохирургии доктором Приходько С.Г. совместно с нейрохирургами ей была проведена операция.



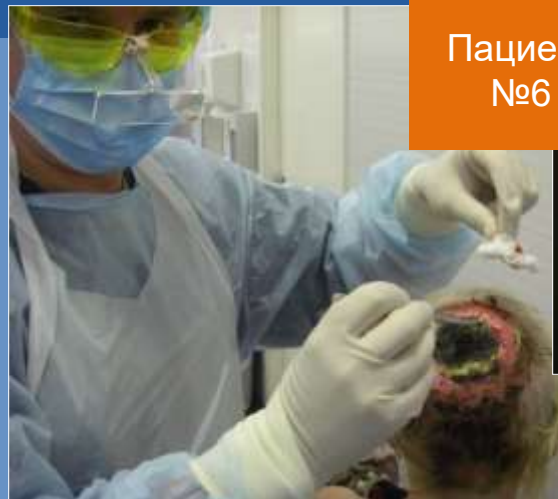

Пациент
№6



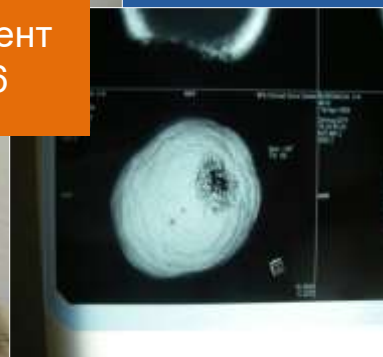

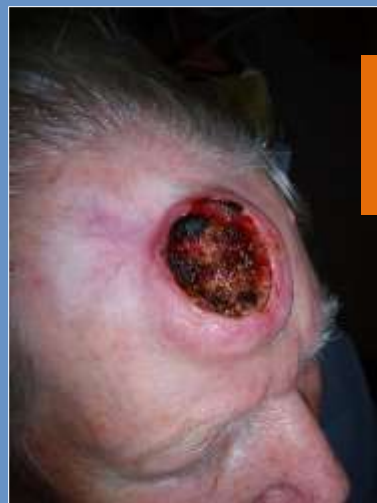

Пациент
№7

Оперативное
лечение в центре
нейрохирургии

Районная
поликлиника

Онкологический
центр криохирургии
"ЕленаКэнтон"

Институт нейрохирургии, где была
прооперирована доктором Приходько С.Г.
и нейрохирургом

ЕЛЕНА
КЭНТОН

Отказано в
оперативном
лечении в
онкоцентре

Интернет

Онкологический
центр криохирургии
"ЕленаКэнтон"



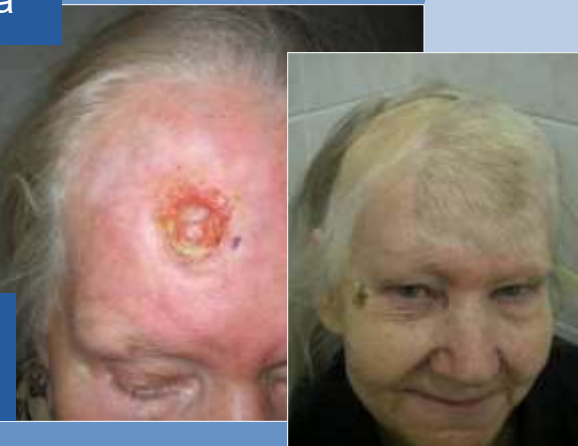

Пациент № 8

ЕЛЕНА
КЭНТОН

Информация

Пациент № 8

Диагноз:

Множественный рак кожи

Лечение

Пациенту проводились:

- криодеструкция лобной области
- криодеструкция двух опухолевых очагов внутреннего угла глаза слева
- криолучевое лечение опухоли ушной раковины слева

Результат лечения:

Полное выздоровление



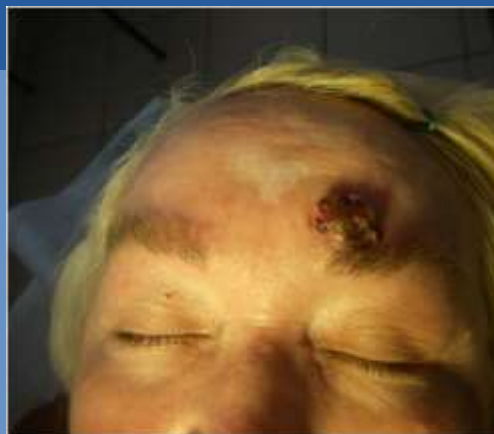

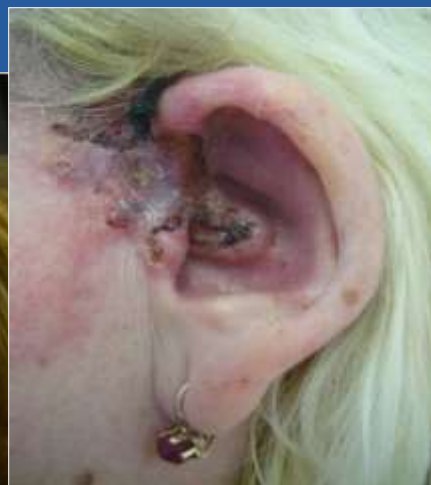

Про "ЕленаКэнтон"
рассказала соседка



Онкологический
центр криохирургии
"ЕленаКэнтон"



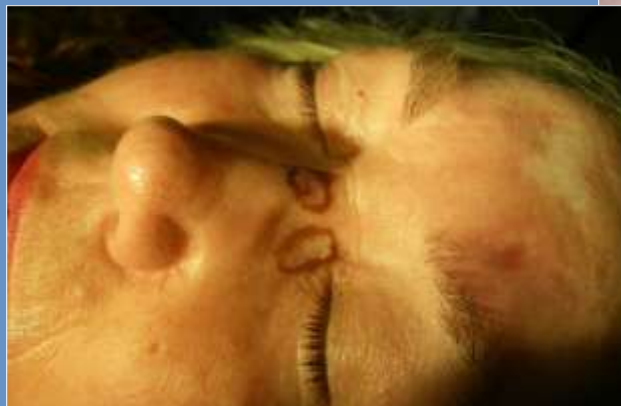

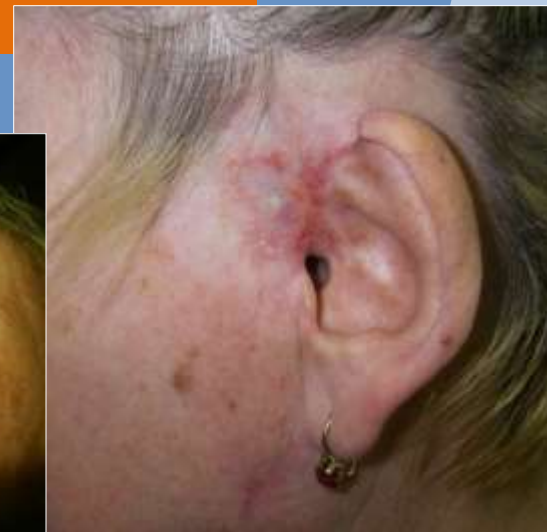

Возвращение надежды



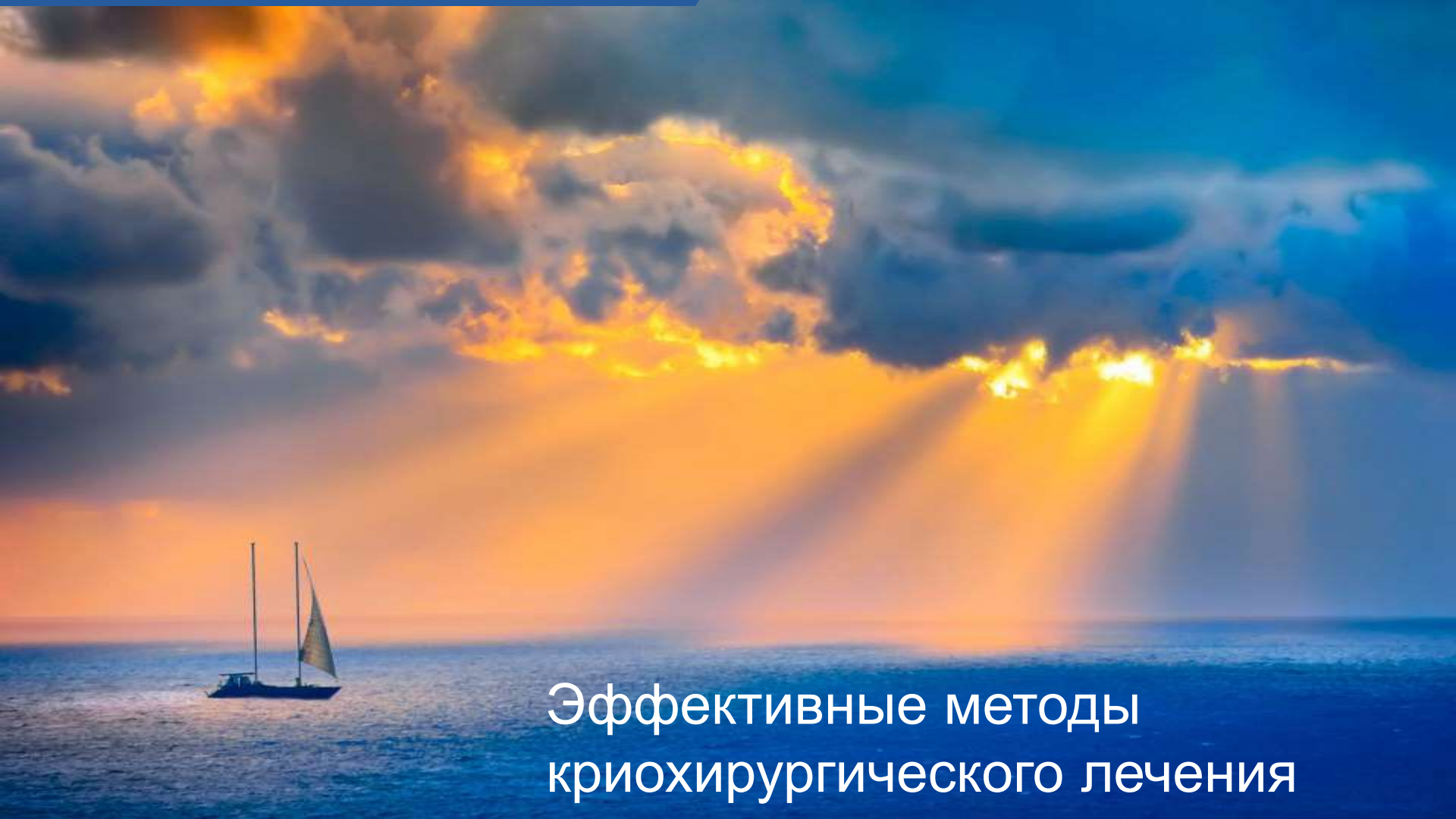

Эффективные методы
криохирургического лечения

Метод нашего лечения – криодеструкция

Онкологический центр криохирургии "ЕленаКэнтон"



Информация

Криодеструкция – это манипуляция местного значения, то есть это обработка непосредственно опухолевого очага сверхнизкой температурой, при которой поврежденный участок кожи замораживается до здоровой ткани. Поэтому такое лечение имеет явные преимущества перед другими методами (лучевым и оперативным).

Это радикальный метод лечения опухолей кожи, **разрешенный на территории РФ**.

Лечение проводится амбулаторно (по записи в удобное время / без очередей).

Возможность повторять криодеструкции неоднократно при рецидивах или местном распространении опухоли.

Возможность проводить лечение **всем больным**, в том числе больным со старческой дряхлостью и отягощенным соматическими заболеваниями.

Хорошие онкологический и косметический результаты.

Криодеструкция – это манипуляция
местного значения

Лечение проводится амбулаторно

Возможность повторять
криодеструкции неоднократно

Возможность проводить лечение
всем больным

Хорошие онкологический
и косметический результаты

Что мы лечим?

ЕЛЕНА
КЭНТОН

Информация

Мы лечим запущенные формы **злокачественных опухолей** **наружной локализации**.

Цель лечения:

- остановка кровотечения
- уменьшение болевого синдрома
- уменьшение объема опухоли
- замедление распада опухоли (уменьшение запаха распада опухоли и т.д.)

Мы излечиваем **облигатный предрак**, который с высокой степенью вероятности переходит в злокачественную опухоль.

Цель лечения:

- предупреждение перехода предракового новообразования в рак

Злокачественные опухоли	Облигатный предрак (профилактика развития злокачественных опухолей)
рак кожи I и II стадии	кератоакантома
множественный рак кожи	кожный рог
запущенные опухоли молочной железы	базальноклеточная папиллома
запущенные опухоли кожи и слизистых оболочек (полости рта, женских половых органов)	лейкоплакия

с **2009** года в Онкологическом центре криохирургии

"ЕленаКэнтон" мы **ВЫЛЕЧИЛИ** свыше

16900 пациентов

Укажи верное направление



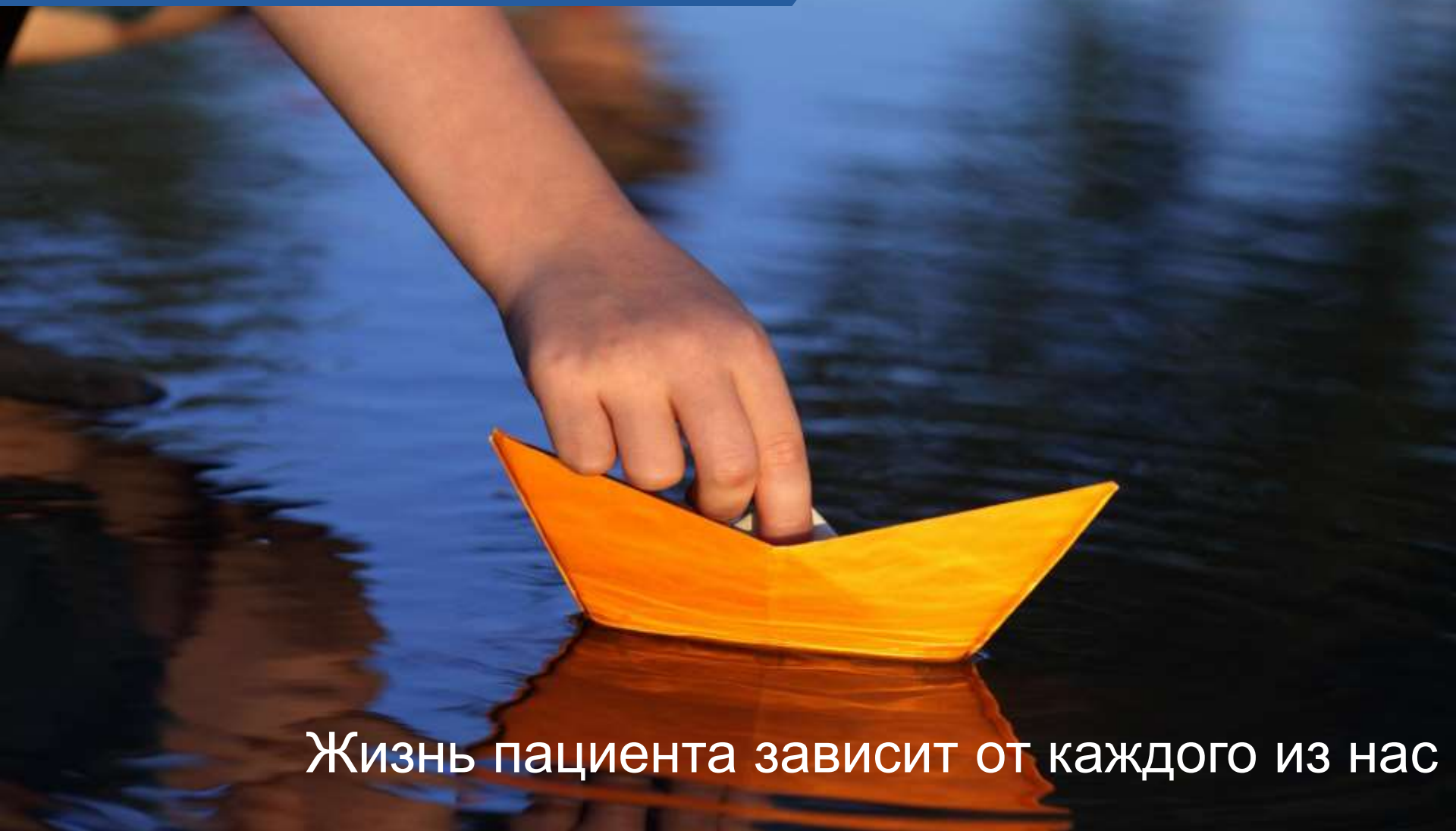

Жизнь пациента зависит от каждого из нас



Спасибо! Вопросы?



Директор центра
Приходько Сергей
Григорьевич

Контакты

г. Санкт-Петербург / Парфёновская улица, 5
ст. м. Балтийская

Режим работы: понедельник - суббота (с 9:30 до 20:30)

Прямой телефон по СПб: 921-58-45 (9:30 - 20:30)

Телефон по Лен. области +7 (911) 921-58-45

Сайт: www.elenacanton.ru